

HUS-Kuvantaminen	OPAS	Versio: 3	s. 1/2
Radiologia	Natiivi	Voimaantulopäivä: 1.1.2017	
Käden ja sormien anatomia, natiiviröntgen			

Käden ja sormien anatomia, natiiviröntgen

AP

Viisto

Sivu



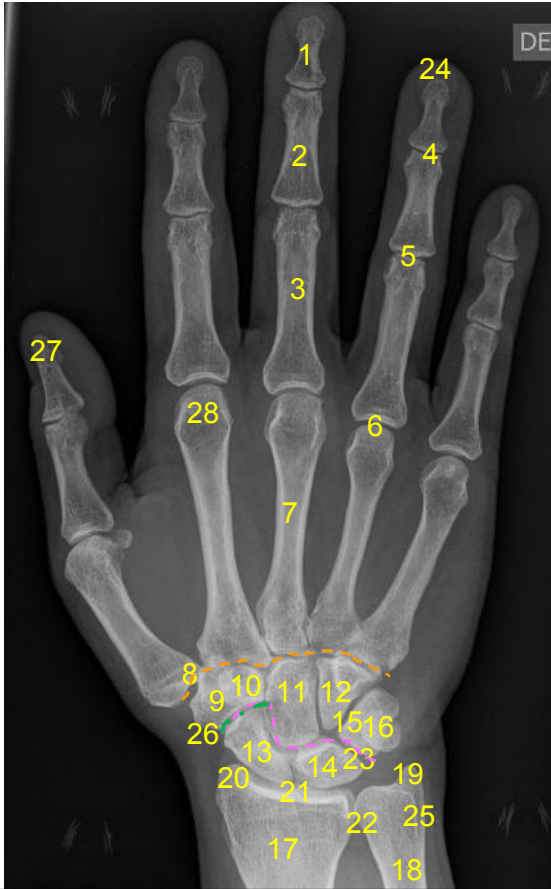

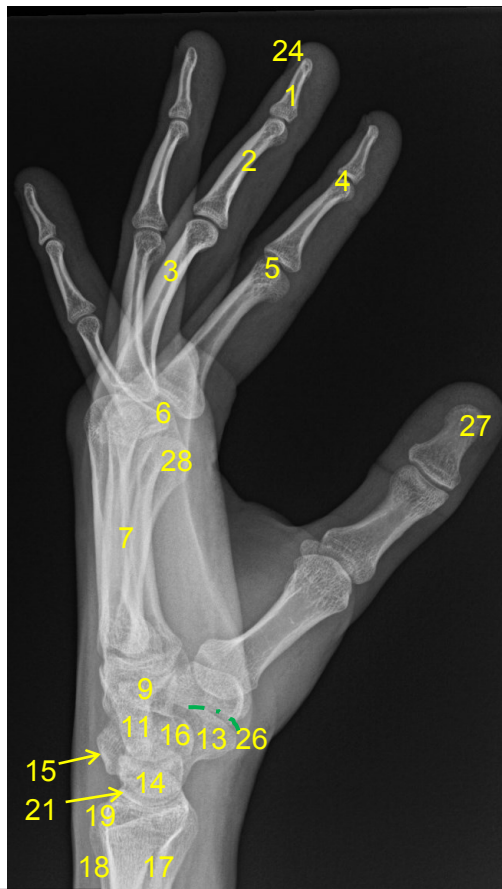

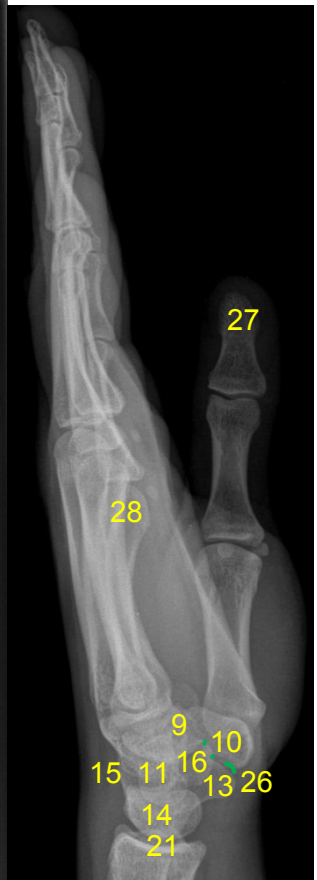

1 = sormen kärkiluu (distaalifalangi, phalanx distalis digitorum manus)
2 = sormen keskiluu (keskifalangi, phalanx media digitorum manus)
3 = sormen tyviluu (proksimaalifalangi, phalanx proximalis digitorum manus)
Sorminivelet (4, 5, 6) (articulationes interphalangeae manus)
4 = sormen kärkinivel (DIP-nivel, distaalinen interfalangeaalinenivel, articulatio interphalangea distalis)
5 = sormen keskinivel (PIP-nivel, proksimaalinen interfalangeaalinenivel, articulatio interphalangea proximalis)
6 = tyvinivel (MCP/MP-nivel, rystynivel, metakarpofalangeaalinenivel, articulatio metacarpophalangea)
7 = kämmenluu (metakarpaaliluu, MC, os metacarpale)
8 = kämmennivel (CMC-nivel, karpometakarpaalinenivel, articulationes carpometacarpales) (-----)
rannelluut (karpaaliluu, ossa carpi) 9–16, proksimaalinen rannelluurivi 13–16 ja distaalinen rannelluurivi 9–12:
9 = iso monikulmaluu (os trapezium)
10 = pieni monikulmaluu (os trapezoideum)
11 = iso ranneluu (os capitatum)
12 = hakaluu (os hamatum)
13 = veneluu (os scaphoideum)
14 = puolikuuluu (os lunatum)
15 = kolmioluu (os triquetrum)
16 = herneluu (os pisiforme)

17 = värttinäluu (radius)
18 = kyynärluu (ulna)
19 = kyynärluun puikkolisäke (processus styloideus ulnae)
20 = värttinäluun puikkolisäke (processus styloideus radii)
21 = ylempi rannenivel (radiokarpaalinenivel, articulatio radiocarpalis, värttinäluun ja luiden 12–15 välinen nivel)
22 = alempi värttinä-kyynärluunivel (DRUJ, distaalinen radioulnaarinenivel, articulatio radioulnaris distalis)
23 = alempi rannenivel (keskikarpaalinenivel, articulatio mediocarpalis, ylemmän ja alemman rannelluurivin välinen nivel) (-----)
24 = kynsi
25 = ECUG (extensor carpi ulnaris groove), ranteen pikkusormenpuoleisen ojentajan jänteen ura
26 = skafo-trapetso-trapetsoidaali -nivel, STT, veneluun sekä ison ja pienen monikulmaluun välinen nivel (-----)
27 = sormiluun pää (caput phalangis manus)
28 = kämmenluun pää (caput ossis metacarpale)

HUS-Kuvantaminen	OPAS	Versio: 3	s. 2/2
Radiologia	Natiivi	Voimaantulopäivä: 1.1.2017	
Käden ja sormien anatomia, natiiviröntgen			

Laatija: Merja Wirtanen

Muut laatijat: Maria Einola;Annikki Leinonen;Kirsi Metsämäki;Antti Pitkänen;Raija Seuri

Liittyy tutkimuksiin: ND2AA Käden ja sormien natiiviröntgen; ND2YA Käden ja sormien natiiviröntgen ilman lausuntoa;

Lisätieto: Muutos edelliseen: asettelu ja numerointi muutettu, lisätty not 25-18 ja vaihdettu sivukuva.

Jakelu, intranet: [Natiiviprosessi](#) > [Ohjeet omalle henkilökunnalle](#) > 1_Natiivikuvantamisen ohjeet > 5_Yläraajojen natiiviröntgentutkimukset

internet: [Ammattilaiselle](#) > [HUS-Kuvantamisen ohjeet](#) > [Natiivitutkimukset](#) > Kuvausoppaat